







A. LANELONGUE  
—  
CLINIQUE  
CHIRURGICALE



RD34  
L35



LEÇONS

DE

CLINIQUE CHIRURGICALE



LEÇONS

DE

CLINIQUE CHIRURGICALE

PAR

M. LANELONGUE

PROFESSEUR A LA FACULTÉ DE MÉDECINE DE BORDEAUX

RECUEILLIES

PAR

LE D<sup>r</sup> T. PIÉCHAUD

PROFESSEUR AGRÉGÉ



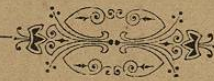

BIBLIOTECA

PARIS  
G. MASSON, ÉDITEUR  
120, Boulevard Saint-Germain.

BORDEAUX  
FERET ET FILS, ÉDITEUR  
15, Cours de l'Intendance.

1888

000147



RD34  
L35

## AVANT-PROPOS

---

En publiant ce livre, je cède aux pressantes sollicitations de mes élèves et de quelques amis.

Aussi bien, suis-je heureux de leur offrir ce témoignage de mon affection en échange de la sympathie dont ils m'ont toujours entouré.

Ces *leçons* sont livrées au public, telles qu'elles ont été recueillies par mon excellent ami le professeur agrégé T. Piéchaud, auquel j'adresse mes plus sincères remerciements et l'expression de ma vive gratitude pour son affectueux et constant dévouement.

Le lecteur y trouvera la note de mon enseignement. C'est un recueil de faits avec les commentaires que chacun d'eux m'a suggérés; le dia-



gnostic de chaque cas y est discuté et de cette discussion sont déduites les indications thérapeutiques. On ne trouvera dans cet ouvrage ni bibliographie, ni longues considérations générales sur la maladie à propos du malade. Ce sont des *leçons cliniques*; ce n'est pas un *Traité de pathologie*.

M. LANELONGUE.

Bordeaux, 1<sup>er</sup> octobre 1887.



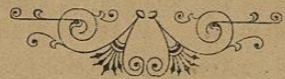

## LEÇONS

DE

# CLINIQUE CHIRURGICALE.

---

### PREMIÈRE LEÇON

#### **Ostéite épiphysaire**

Observation d'ostéo-myélite aiguë. — Marche vers l'état chronique.  
— Examen du malade.

Physiologie pathologique. — Nécrose. — Influence des lésions périostiques et des lésions osseuses sur sa production.

Rôle du cartilage épiphysaire. — L'ostéo-myélite du jeune âge est mieux désignée sous le nom d'ostéite épiphysaire. — Traitement.

MESSIEURS,

Deux malades sont récemment entrés dans mon service avec des affections semblables, dont le développement et les conséquences méritent d'attirer votre attention.

C'est du plus jeune d'entre eux que je veux vous parler aujourd'hui, parce que son histoire résume